

Wenn das Herz aus dem Takt gerät: Rhythmusstörungen

Wenn das Herz nicht mehr so schlägt, wie es soll, ist ein detailliertes Kardiogramm erforderlich. Deshalb dreht sich in dieser RETTUNGSDIENST-Ausgabe alles um Rhythmusstörungen, breite und schmale QRS-Komplexe, Senkungen und Hebungen der ST-Strecke und um veränderte T-Wellen. Für angehende Rettungs-sanitäter reicht es vollkommen aus, hiervon nur die wichtigsten Punkte zu kennen. Notfallsanitäter und Notärzte hingegen müssen das EKG in den vorgestellten Details beherrschen, um bei kardialen Notfällen effektiv helfen zu können.



Reanimation bei Kindern: AED-Einsatz in der Pädiatrie?

Die ERC-Leitlinien 2015 sehen vor, dass AED für Erwachsene notfalls auch bei Kindern angewandt werden. Ist das problemlos möglich?



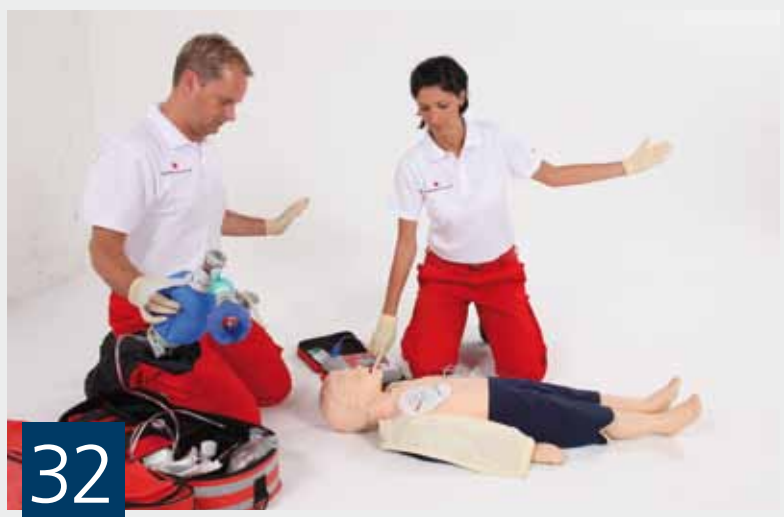

32

Defi an Bord: Wie umgehen mit ICD-Patienten?



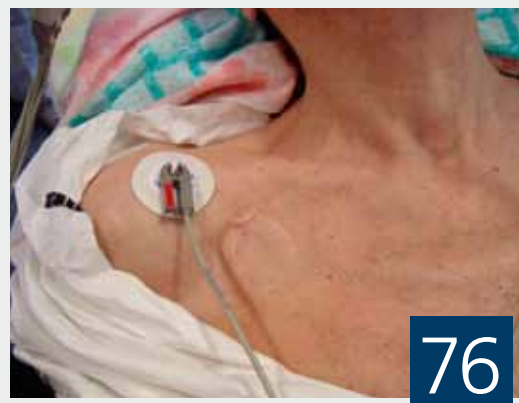

76

Differenzialdiagnostik der Synkope: Nur Routine?



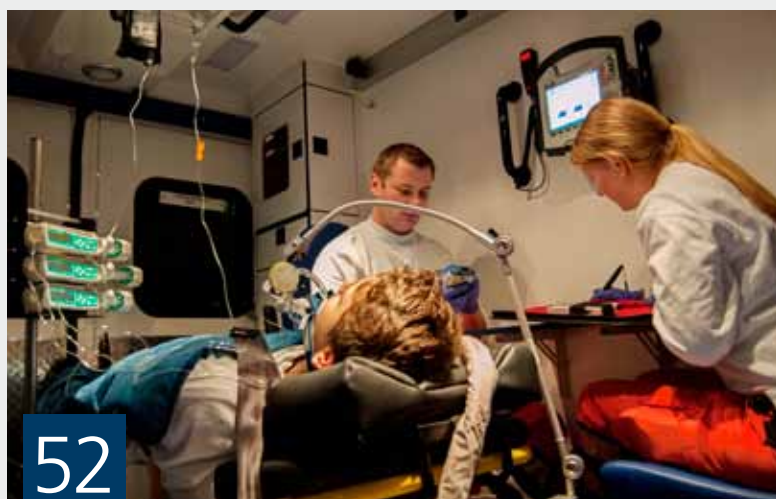

52

Einsatzbericht „Tachykardie“: Kind mit Thoraxschmerzen

Der Notarzt wird mit der Meldung „Thoraxschmerzen“ in eine Schule alarmiert. Eine 11-jährige Schülerin, die bereits von Schulsanitätern betreut wird, klagt über Schmerzen in der Brust und Schwindel.



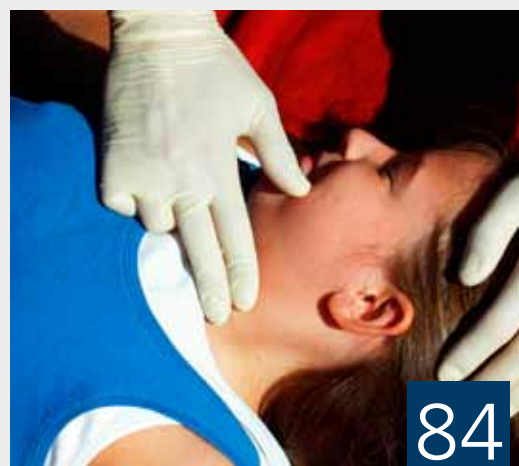

84

INHALT

RETTUNGSDIENST

- 14** Münchener OrgL zum Amoklauf:
„Erstes Einsatzstichwort Schusswaffen-
gebrauch“
P. Poguntke
- 16** Gefährdungsbeurteilung:
Einsatz von Schutzwesten im Rettungs-
dienst
M. Bartel · F. Göbel
- 20** Was erwarten künftige Notfallsanitäter?
Ergebnisse einer Befragung
K. Runggaldier · C. Lippay
- 24** Umsetzung in Rheinland-Pfalz:
Vom Rettungsassistenten zum
Notfallsanitäter
F. Fuchs
- 28** Von Critical Bleedings und
Airwaymanagement:
Englisch in der NotSan-Ausbildung
J. Schlicht
- 32** Reanimation bei Kindern:
AED-Einsatz in der Pädiatrie?
B. Richter

ZERTIFIZIERTE FORTBILDUNG

- 35** Das akute Abdomen:
Teil 2: Die präklinische Versorgung
G. Müntefering · R. Schnelle

FORTBILDUNG

- 42** EKG im Rettungsdienst:
Ein Blick auf die wichtigsten Befunde
R. Schnelle
- 52** Nur ein Routineeinsatz?
Zur Differenzialdiagnostik der Synkope
P. Reinke · D. Geiger
- 56** Im Krankenhaus = geschafft?
Postreanimationsversorgung und die
ERC-Leitlinien
J. Vater

- 60** Tachykarde Arrhythmien:
Leitliniengerechte Therapie-
entscheidungen
R. Schnelle · H. Genzwürker
- 68** Bradykarde Rhythmusstörungen:
Leitliniengerechte Therapie-
entscheidungen
H. Genzwürker · R. Schnelle
- 72** Kardioversion und Defibrillation:
Einsatz durch das Rettungsfachpersonal
U. Atzbach
- 76** Defi an Bord:
Vom Umgang mit ICD-Patienten
H. Genzwürker
- 78** Schrittmachertherapie in der Präklinik:
Schritt für Schritt
H. Sudowe

NOTFALLPRAXIS

- 82** Fallbericht: Kreislaufstillstand trotz
eines Herzschrittmachers
S. Braunecker
- 84** Schülerin mit Thoraxschmerzen:
„Das Herz hat ganz schnell gepocht ...“
H. Genzwürker
- 86** Diagnostik-Quiz:
Ein komplizierter Fall
H. Sudowe

-
- 89** Impressum
- 89** RD-Markt
- 105** Kleinanzeigen
- 106** Termine

Einem Teil dieser Ausgabe liegt eine Beilage von Mercedes-Benz bei. Wir bitten um freundliche Beachtung.

Titelbild:
R. Schnelle