

## Fallbeispiele im RETTUNGSDIENST: Der Blick über den Tellerrand

Die Beschreibung von nicht alltäglichen Einsatzlagen im Rettungsdienst und deren Bewältigung ist eine wertvolle Hilfestellung, um sich selbst auf ähnliche Situationen vorzubereiten sowie auch eventuelle Gefahren rechtzeitig zu erkennen. Oftmals sind es gerade die ganz alltäglichen, aber doch auf irgendeine Weise untypischen Einsatzsituationen, bei deren Schilderung der selbstkritische Leser sich mitunter die Frage stellt „Hätte ich das auch so erkannt?“ oder „Hätte ich diesen Aspekt ebenso berücksichtigt?“.



## Lücken und Fehler bei der Patientenübergabe: So können sie vermieden werden



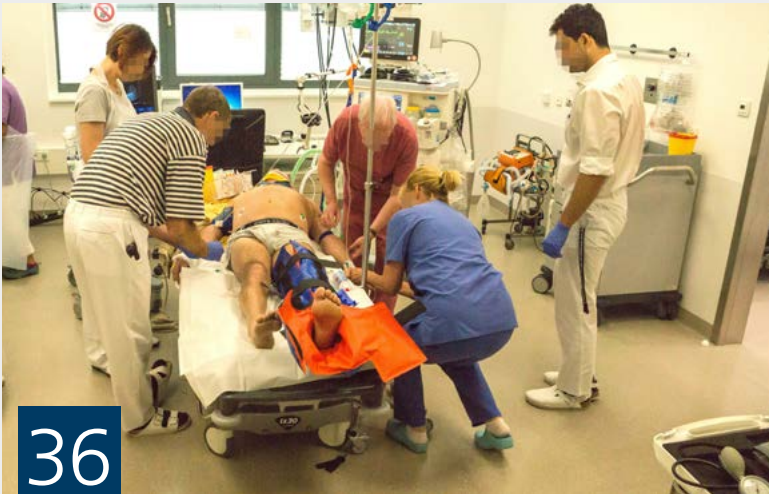

## Sauerstoff im Rettungsdienst: Gabe immer kritisch abwägen!



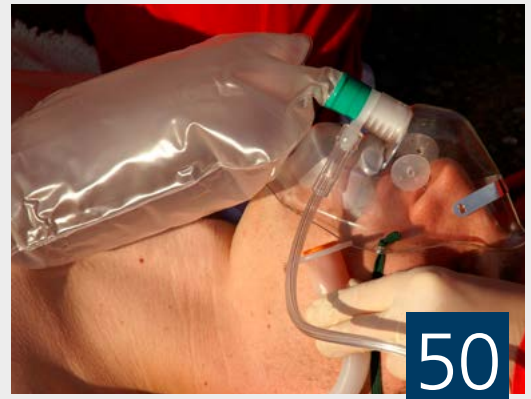

## Kopfschuss mit außergewöhnlichem Ausgang: Ein Fallbericht aus den USA

Unsere Kasuistik verdeutlicht exemplarisch, warum ein spezialisiertes Paramedic-System eine hohe Effektivität aufweisen kann.



## Einsatzanlass Intoxikation: Immer auch an den Eigenschutz denken!

Suizidversuche mit potenziell toxischen Substanzen bergen für das eingesetzte Personal häufig erhebliche Risiken. In unserem Fall wird am Notfallort ein wahres „Giftarsenal“ entdeckt.



# INHALT

## RETTUNGSDIENST

- 14** Sicherheit, Ergonomie, Qualität:  
Das neue Intensivmobil des  
DRK-Rettungsdienstes in Kassel  
S. Moritz · M. Pillkowsky · H. Thiele
- 20** An die Grenzen, und noch weiter:  
Szenen eines ungewöhnlichen  
Übungsszenarios  
N. Sandrisser
- 24** Wenn Fachkräfte knapp werden:  
Personalrekrutierung  
im Rettungsdienst  
A. Hoyer
- 30** Pädiatrische Notfälle:  
Praxiserfahrungen mit dem Kinder-  
versorgungskonzept „Paed-Kit“  
J. Michel et al.
- 36** Die Patientenübergabe: Element der  
Notfallversorgung oder schwaches Glied  
der Rettungskette?  
R. Rossi · C. Bernhard

### ZERTIFIZIERTE FORTBILDUNG

- 41** Der hypovolämische Schock:  
Hinweise zu Diagnostik und Therapie  
M. Schramm · S. Schröder

## FORTBILDUNG

- 50** Sauerstoff als Medikament:  
Wie viel davon brauchen wir wirklich im  
Rettungsdienst?  
S. Braunecker
- 56** Antiarrhythmika bei Reanimation:  
Lidocain nun offiziell gleichwertig  
mit Amiodaron  
R. Schnelle
- 58** „Chroniker“ mit Notfallpotenzial Teil 5:  
Nebennierenrindeninsuffizienz –  
Morbus Addison  
H. Sudowe

## NOTFALLPRAXIS

- 62** 16-jähriger Patient mit Kopfschuss:  
Eine Kasuistik aus dem Rettungsdienst in  
Seattle/King County (USA)  
N. Rauschenberger
- 66** Zigaretten, Erkältung, Atemnot:  
COPD-Exazerbation bei einem  
65-Jährigen  
S. Witzany-Pichler
- 68** Mit dem Kopf gegen die Wand:  
Psychiatrisches Problem oder heftigste  
Kopfschmerzen?  
C. Paul
- 72** Transportziel Herzkatheterlabor:  
Reanimation bei Myokardinfarkt  
S. Witzany-Pichler
- 74** Kölsch, Koks, Katheter: Akutes  
Koronarsyndrom nach Drogenkonsum  
C. Paul
- 78** Wenn das Herz anfängt zu rasen:  
Supraventrikuläre Tachykardie (SVT)  
S. Witzany-Pichler
- 80** Eigenschutz der Einsatzkräfte  
dringend erforderlich:  
Suizid mit Pflanzenschutzmittel  
P. Knacke

## REPORTAGE

- 82** Walters Gefühl fürs Popometer:  
Ankommen an der Einsatzstelle  
unter erschwerten Bedingungen  
H. Holder

- 87** Impressum
- 87** RD-Markt
- 97** Kleinanzeigen
- 98** Termine

Dieser Ausgabe liegen  
Broschüren der  
Firma Fleischhacker  
GmbH & Co. KG bei.  
Wir bitten um freund-  
liche Beachtung.

Titelbild:  
P.G. Knacke