

Vielfältige Notfallmedizin: Wann wird es „speziell“?

Was macht einen Notfall besonders? Ist die Behandlung eines adipösen Menschen noch eine Ausnahme oder schon die Regel? Wie sieht es bei Patientinnen und Patienten mit einer Demenz aus? Und stellt uns eine transiente Bewusstseinsstörung noch vor Herausforderungen? Die Vielfalt der notfallmedizinischen Bilder ist groß, und wir sind gut beraten, an jeden Einsatz als Einzelfall heranzugehen. Patientinnen und Patienten mit Verallgemeinerungen und der Einstellung „Kenn’ ich schon“ zu begegnen, kann gefährlich werden. Selbst diejenigen, die schon viele Jahre diesen Beruf ausüben, sind oftmals überrascht, welche Besonderheiten noch zutage treten können. Und genau darum geht es in den Artikeln dieser RETTUNGSDIENST: Bleiben Sie wachsam!



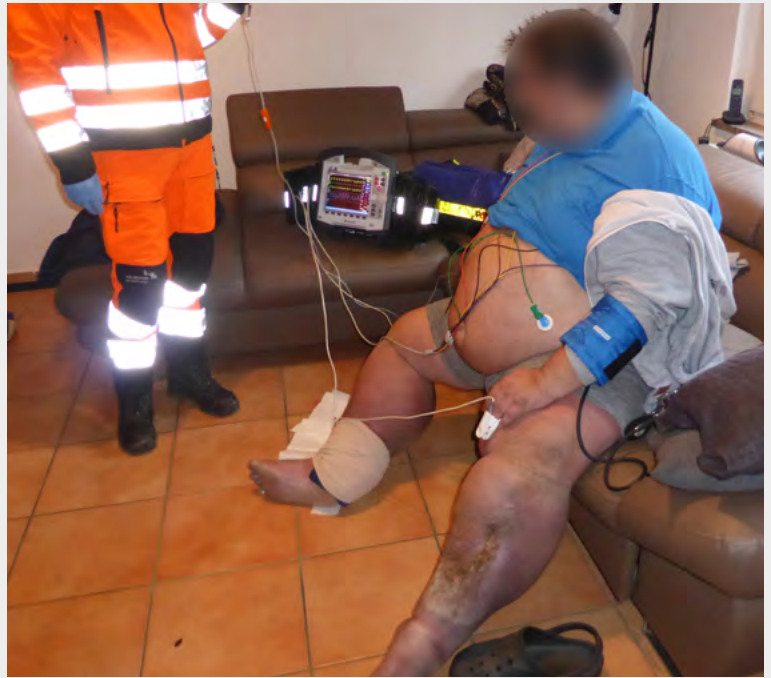

Risiko Einsatzfahrt: Ist die Ausbildung ausreichend?



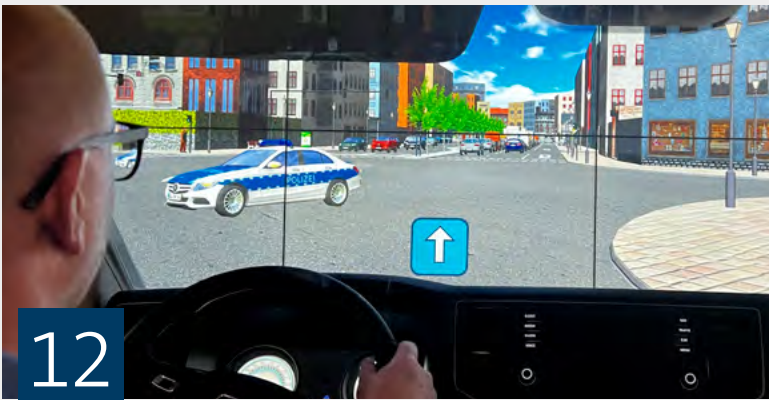

12

Sauerstoff als Medikament: Unverzichtbar



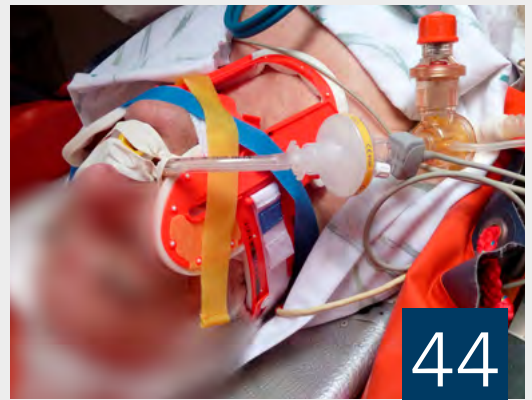

44

„Mir ist komisch“: Sturz mit Folgen



82

Rettungsdienst in Namibia: Auf einem langen, aber richtigen Weg



88

INHALT

RETTUNGSDIENST

- 12** Aus-, Fort- und Weiterbildungspraxis für Einsatzfahrten:
Wie ist der Status quo bei den BOS?
L. Falkenberg · C. Gehring · B. Lang · F. Sellmann · L. Thormann
- 18** Berufsfeldanalysen im Rettungsdienst:
Denn wir wissen nicht, was wir tun ...!?
S. Koch · C. Buhtz · P. Junkersdorf
- 24** Berufsbegleitende NotSan-Ausbildung:
Müssen es fünf Jahre sein oder geht das auch schneller?
S. Gonschorek

ZERTIFIZIERTE FORTBILDUNG

- 29** Grundlagen der EKG-Diagnostik (Teil 2):
ST-Hebungen und ihre Interpretation
F. Huber · N. Knappen · S. Grautoff

FORTBILDUNG

- 38** ToxBBox – Antidote im Rettungsdienst (Teil 6):
Methylenblau
S. Lippmann · I. Greb
- 44** Sauerstoff als Medikament:
Mehr als ein „Wundermittel“
S. Braunecker · J. Jansen · K. Rücker
- 48** Hitze als gesundheitliche Gefahr:
Eine weitere Herausforderung für die Präklinik im Anmarsch
A.-K. Möller
- 55** Wenn die Giftschlange zubeißt:
Ein seltener, aber gefährlicher Notfall
F. Wickel

- 60** Der HINTS-Test:
Steckt ein Stroke hinter akutem Schwindel?
R. Schnelle
- 64** Sein oder Nichtsein:
Synkope, GTKA oder PNEA?
H. Sudowe
- 68** Kopfplatzwunde nach häuslichem Sturz:
„Ich will das alles nicht!“
U. Schnelle · R. Schnelle
- 74** Einfühlungsvermögen gefragt:
Palliativmedizin in der präklinischen Versorgung
F. Schlingloff
- 79** Morbide Adipositas im Rettungsdienst:
Was es zu beachten gilt
M. Karl

NOTFALLPRAXIS

- 82** „Und plötzlich ist er einfach umgefallen“:
Die Anatomie einer dramatischen Kinderreanimation
B. Mandla · S. Reichert

REPORTAGE

- 88** Rettungsdienst Namibia:
Ein Flickenteppich mit Potenzial
J. Pranghofer · C. Kemp

-
- 94** RD-Markt
- 97** Kleinanzeigen, Impressum
- 98** Termine

Titelbild:
R. Schnelle