

EKG-Diagnostik: WOBLER, WPW, FBI & Co.

Schon mal vom WOBLER gehört? Die Buchstaben stehen für die wichtigsten EKG-Befunde, bei denen besonders an ein rhythmogenes Ereignis gedacht werden muss. Wie sieht es aus mit QRS-Komplexen? Dazu finden Sie in dieser RETTUNGSDIENST einen Übersichtsbeitrag, in dem die verschiedenen Störungen erläutert werden. Und was ist bei einem WPW-Syndrom zu tun? Es zu kennen, ist für Notfallmedizinerinnen und -mediziner bedeutsam. Denn eine unkritische medikamentöse Therapie kann die Situation bedrohlich verschlechtern. Auch vor weiteren Abkürzungen verschonen wir Sie nicht. Wie wäre es z. B. mit FBI, STEMI, LT und üLT? Sollten Ihnen die Buchstabenkombinationen wenig sagen, sind Sie hier genau richtig.



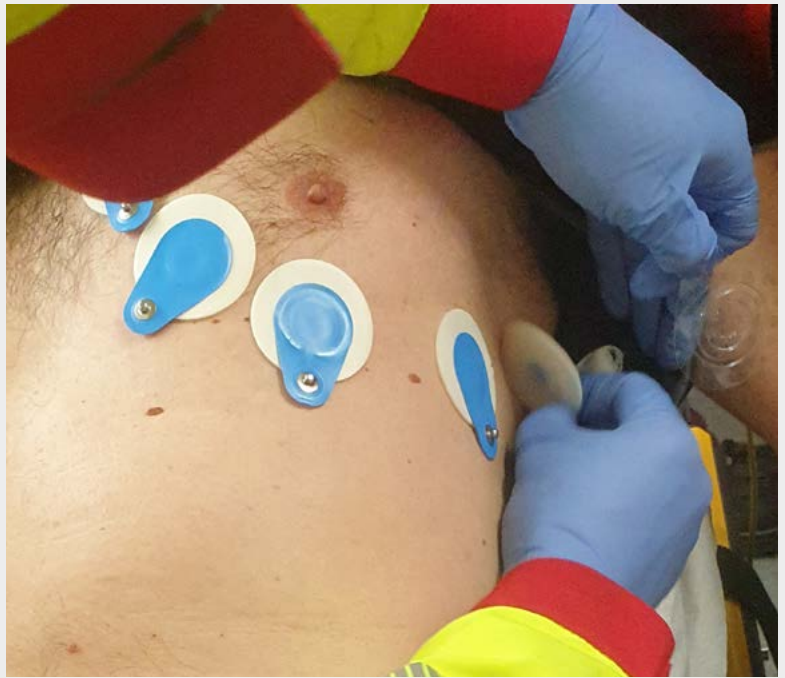

Gelingende Kommunikation: Wie Einschränkungen überwunden werden



12

„Tranq“: Warum Naloxon nicht hilft



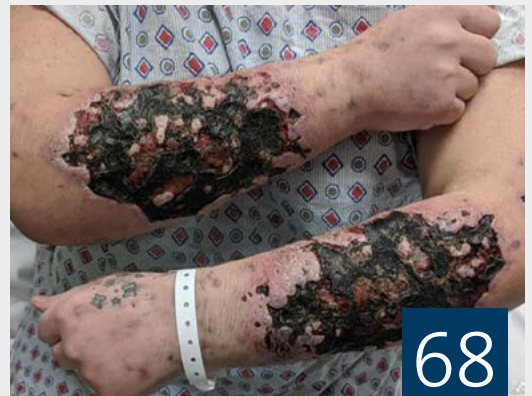

68

Bolusentfernung: Wo gedrückt werden muss



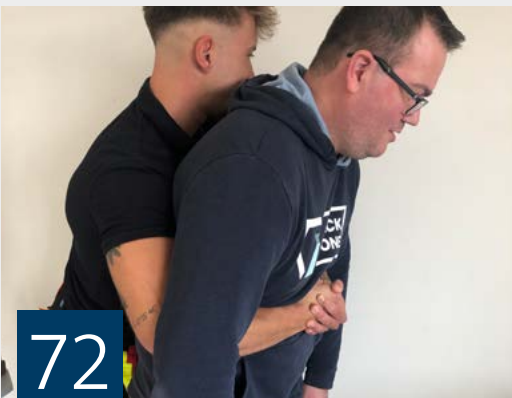

72

Dokumentation des Einsatzes: Wichtig im Kommunikationsprozess



90

INHALT

RETTUNGSDIENST

- 12** Unterstützte Kommunikation im Gesundheitswesen: Sprachliche Barrieren abbauen
R. Mastall · S. Wessels
- 16** Rettungsdienst im Jahr 2035 (Teil 2): Eine Vision neuer beruflicher Identitäten im Rettungsdienst
A. Schneemilch · D. Hartmann
G. Heringshausen
- 22** Erste Ergebnisse zu Burn-out-Studie (Teil 1): Ist der Rettungsdienst ausgebrannt?
B. Thielmann · M. Ifferth · I. Böckelmann
- 28** Mechanische Reanimationshilfen: Viel Aufwand, wenig Nutzen?
J. Bräunig · M. Hartmann

ZERTIFIZIERTE FORTBILDUNG

- 33** Kann man Bretkomplextachykardien mit einem Vagusreiz beenden? Und was sind eigentlich Torsaden?
R. Schnelle

FORTBILDUNG

- 40** Die perfekte Welle: EKG-Analyse nach erfolgreicher Reanimation
F. Steinnagel
- 44** Was ist eigentlich ein STEMI? Das akute Koronarsyndrom im EKG
R. Schnelle
- 50** Synkopiendiagnostik mit EKG-WOBLER: Auf der Suche nach Potenzialen für Rhythmusstörungen
H. Sudowe
- 56** Arrhythmie: Unregelmäßiges EKG bei dekompensierter Herzinsuffizienz
F. Steinnagel

- 60** Wenn beim WPW die Vorhöfe flimmern: Interessantes zu einem gar nicht so seltenen Krankheitsbild
R. Schnelle
- 64** Wenn die Atmung sich überschlägt: Bei Hyperventilation einfach eine Tüte nehmen
K. Proost
- 68** „Tranq“: Xylazin als Strecksubstanz in Opioid-Drogen
J. H. Emmerich
- 72** Basics im Rettungsdienst (Teil 13): Bolusentfernung
T. Joormann

NOTFALLPRAXIS

- 74** Bolusgeschehen: Komplexe schwere Verlegung der supraglottischen Atemwege
M. W. Schneider
- 78** Die Sache mit dem Thoraxschmerz: Wenn die Symptome des Patienten nicht dem Lehrbuch entsprechen
C. Rudolph
- 84** Technisch anspruchsvoller Transport: RTH-Einsatz auf der Ostsee
J. Hoppe

RECHT

- 90** Kein Transport, viel Dokumentation: Für die Patienten- und Rechtssicherheit
R. Tries

- 95** Impressum
- 96** RD-Markt/Kleinanzeigen
- 98** Termine

Titelbild:
R. Schnelle